

Scoliose volwassenen

Wervelkolom

Inleiding

Er is bij u een scoliose geconstateerd. Uw behandelend arts heeft dit met u besproken. Deze folder geeft u meer informatie hierover.

Anatomie wervelkolom

De menselijke wervelkolom (ook wel ruggengraat genoemd) bestaat uit 33 of 34 wervels, met tussen elke twee wervels een tussenwervelschijf. (zie figuur 1)

Bij 99,9% van de mensen klopt dit. In uitzonderlijke gevallen komt ook wel eens een zesde lendenwervel voor.

Van boven naar onderen bestaat de wervelkolom uit:

- 7 nekwervels (cervicale wervelkolom)
- 12 borstwervels (thoracale wervelkolom)
- 5 lendenwervels (lumbale wervelkolom)
- het heiligbeen, een vergroeiing van 5 wervels (sacrum)
- het stuit- of staartbeentje, een vergroeiing van 4 of 5 wervels (coccygeus)

Wervels

De naamgeving voor de individuele wervels wordt ook wel afgekort tot:

C1-C7 voor de cervicale- of nekwervels

T1-T12 of Th1-Th12 voor de thoracale- of borstwervels

L1-L5 voor de lumbale- of lendenwervels.

Het midden van de lendenwervels bevindt zich 2 cm boven de bekkenkam. Door de vorm van de wervels en omdat ze boven elkaar zijn gepositioneerd, ontstaat er een hol kanaal dat door de wervelkolom loopt. Dit kanaal noemt men het wervelkanaal, hierbinnen bevindt zich het ruggenmerg. De wervels beschermen het ruggenmerg en dragen het gewicht. Naarmate het te dragen gewicht groter wordt, worden ook de wervels groter en anders van vorm. De wervelkolom steunt op het bekken.

Orthopedische scoliose operatie volwassenen

De wervelkolom van de mens heeft een s- vorm. Door deze vorm worden schokken die ontstaan bij lopen of rennen geïsoleerd van de gevoelige hersenen. De krommingen in deze s- vorm worden aangeduid met de termen kyfose en lordose. Een kyfose is een kromming met de bolle kant richting de achterzijde, zoals in de thoracale en de sacrale wervelkolom. Een lordose is een kromming met de bolle kant richting de voorzijde, zoals in de cervicale en de lumbale wervelkolom.

Scoliose

De wervelkolom vertoont normaal een aantal bochten (lordose en kyfose). Deze voor- en achterwaartse

bochten kunnen soms abnormaal versterkt zijn zonder dat ze klachten geven. Een scoliose is een abnormale kromming van de wervelkolom naar links of rechts opzij. (figuur 2)



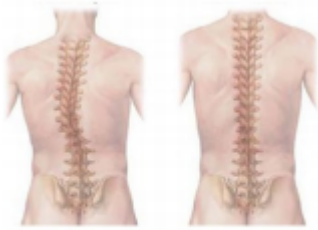

Figuur 2.



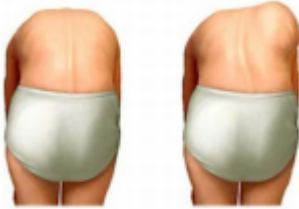

Figuur 3.

Daarnaast draait bij scoliose de wervelkolom om haar as. De verdraaiing van de wervelkolom veroorzaakt op borsthoogte aan de rugzijde een bolling van de ribben. Die bolling wordt gibbus of bochel genoemd. (figuur 3)

Oorzaak

Meestal is de oorzaak van scoliose onbekend. Dit wordt idiopatische scoliose genoemd en begint vaak bij adolescenten rond de leeftijd van 12 jaar. Deze vorm komt vaker bij meisjes dan bij jongens voor. Scoliose kan ook ontstaan door een beenlengteverschil, spierspasmen of ontstekingen in de buikholte. Deze scoliose verdwijnt als het onderliggende probleem is opgelost en wordt een compensatoire of niet-structurele scoliose genoemd.

Tenslotte kan een scoliose onderdeel zijn van andere aandoeningen zoals spier- of bindweefselziekten, afwijkingen in het wervelkanaal of van de wervels zelf. Deze vorm van scoliose is blijvend en wordt een structurele scoliose genoemd.

Klachten

Er is een zichtbare zijwaartse misvorming van de ruggengraat. Over het algemeen zijn er weinig lichamelijke klachten. Soms doet voorover buigen pijn en zelden treden afwijkingen aan zenuwen of spieren op. Als de scoliose langdurig blijft bestaan kunnen vroegtijdig afwijkingen aan de gewrichten van de wervelkolom optreden.

Vragen

Hebt u na uw bezoek aan de specialist nog vragen, neem dan contact op met de polikliniek orthopedie. Gelieve ons tijdens kantooruren te bellen.

- Polikliniek Orthopedie (076) 595 30 80
Amphia Breda en Amphia Oosterhout

Meer lezen over orthopedie bij Amphia?

Ga naar afdeling Orthopedie (<https://www.amphia.nl/afdelingen/orthopedie>)